

(pavyzdinė forma)
MINIMALUS MAMOGRAMOS ĮVERTINIMO DUOMENŲ RINKINYS

1. Radiologijos technologo, atlikusio mamogramą, pateikiami duomenys:

1.1. čiuopiami krūties pakitimai, pažymimi schemeje:

1.1.1. odos dariniai;

1.1.2. randai;

1.1.3. spenelio įtraukimas;

Dešinė



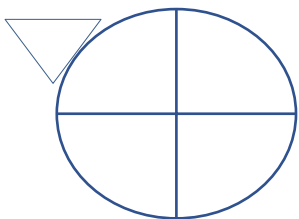

Kairė



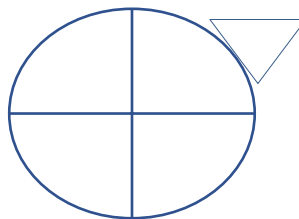

1.2. pastabos (jei žinoma):

1.2.1. anamnezėje buvusios krūties operacijos;

1.2.2. anamnezėje buvusios krūties traumos;

1.2.3. anamnezėje buvusios krūties ligos;

1.2.4. kita informacija, turinti įtakos mamogramos atlikimo ir (ar) vertinimo kokybei;

1.3. paskutinio mamogramos atlikimo data (jei žinoma);

1.4. mamogramą atlikusio radiologijos technologo vardas ir pavardė;

1.5. asmens sveikatos priežiūros įstaiga, kurioje atlikta mamograma, pavadinimas, kodas, kontaktinė informacija (adresas, tel. Nr. el. pašto adresas).

2. Gydytojo radiologo, įvertinusio mamogramą, pateikiami duomenys:

2.1. liaukos tankis (ACR):

2.1.1. riebalinis (1);

2.1.2. vidutinis (2);

2.1.3. tanki liauka (3);

2.1.4. labai tanki liauka (4);

2.2. pakitimai:

2.2.1. nėra;

2.2.2. yra:

2.2.2.1. dariniai (O);

2.2.2.2. kalcinatai (*);

2.2.2.3. deformacija (Δ);

2.2.2.4. asimetrinis audinys / sutankėjimas (X);

2.2.2.5. radinių tipas ir vieta pažymima schemeje:



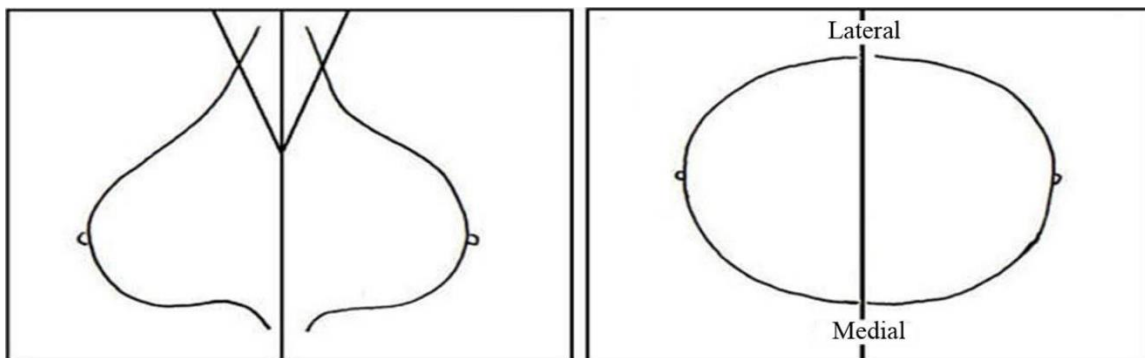

2.2.2.6. darinio dydis _____mm;

2.2.2.7. susiję pokyčiai (odos, spenelio, limfmazgių);

2.2.2.8. kita informacija (dinamika palyginus su paskutinį kartą atliktomis mamogramomis ir kt.).

2.3. Išvada (mamografinė diagnozė) ir rekomendacija:

2.3.1. pagal BIRADS sistemą (angl. *Breast Imaging Reporting and Data System*) (toliau – BI-RADS) 0 – be išsamesnio ištyrimo negalima įvertinti mamogramos rezultatų, siūsti gydytojo specialisto konsultacijos, kai atliekama krūties tomosintezė;

2.3.2. tankus krūties audinys. Rekomenduojama siūsti gydytojo specialisto konsultacijos, kai atliekamas ultragarsinis tyrimas, planine tvarka;

2.3.3. BI-RADS 1 – pakitimų nerasta;

2.3.4. BI-RADS 2 – rasti gerybiniai dariniai;

2.3.5. BI-RADS 4 – rastas įtartinas piktybinis radinys, siūsti gydytojo specialisto konsultacijos, kai atliekama krūties tomosintezė;

2.3.6. BI-RADS 5 – rastas labai tikėtinas piktybinis radinys, siūsti gydytojo specialisto konsultacijos, kai atliekama krūties tomosintezė;

2.4. Mamogramą įvertinusio, išvadą ir rekomendaciją pateikusio gydytojo radiologo vardas ir pavardė.

2.5. Asmens sveikatos priežiūros įstaigos, kurioje atliktas mamogramos įvertinimas, pavadinimas, kodas, kontaktinė informacija (adresas, tel. Nr. el. pašto adresas).
